

月 日

では次の国家試験問題を図に書いて解答し、この場合の γ 角異常は陽性か、陰性かを記入しなさい。

問題 黄斑部が外方に偏位している場合、角膜反射は瞳孔のどの部位にみられるか。

1. 中央
2. 上側
3. 外側
4. 内側
5. 下側

では次の国家試験問題を図に書いて解答し、この場合の γ 角異常は陽性か、陰性かを記入しなさい。

問題 黄斑部が外方に偏位している場合、角膜反射は瞳孔のどの部位にみられるか。

1. 中央
2. 上側
3. 外側
4. 内側
5. 下側

例) 右眼黄斑部外方偏位の場合(斜視がない場合) 図はわかりやすいように簡略化している



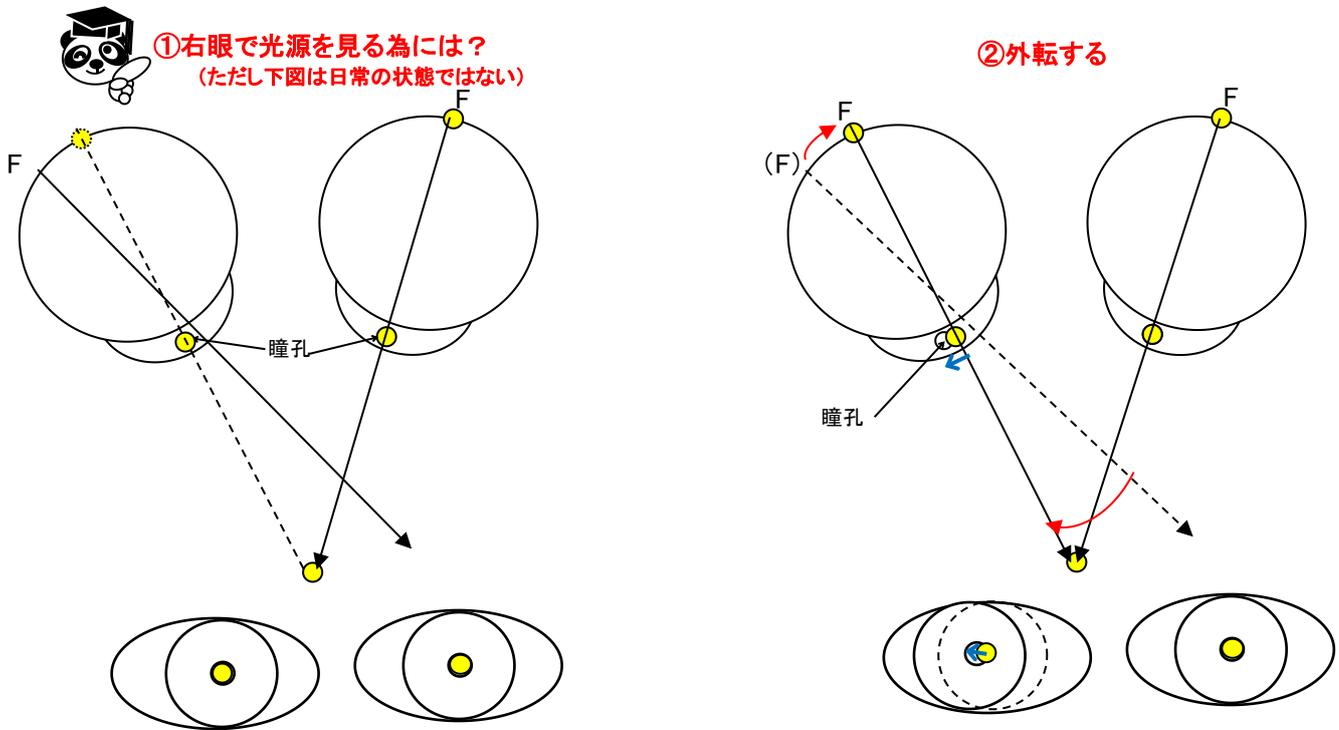

余談ですが、上記①は大型弱視鏡の临床上の κ 角の測定結果後で②は検査前の状態だね。

解答) 4 陽性 γ 角異常